

KOREAN FOOT AND ANKLE SOCIETY
2026년 대한족부족관절학회
춘계학술대회

2026년 4월 3일(금)~4일(토)
순천향대학교 천안병원 6층 현곡홀



대한족부족관절학회
Korean Foot & Ankle Society

INVITATION



안녕하십니까, 존경하는 대한족부족관절학회 회원님.

2026년도 대한족부족관절학회 춘계학술대회에 대해 안내 말씀 드립니다.

우리 학회는 회원 여러분의 변함없는 성원과 참여 속에 매년 전국을 순회하며 춘계학술대회를 성공적으로 개최하고 있습니다. 올해는 대한민국 교통의 중심 도시인 천안입니다. 새로 지은 천안의 순천향대학교병원 대강당에서 춘계학회를 개최하게 되었습니다.

이번 학회는 예년과 마찬가지로 증례 토론 중심의 프로그램으로 이루어져 있습니다. 증례 토론은 젊은 의사들과 경험 많은 선배 의사들이 함께 지혜를 모으고 서로 배우며 성장할 수 있는 소중한 기회를 제공해왔습니다. 이번 학회가 예년과 다른 점은 토론 시간을 더 배정한 것입니다. 더 긴 토론 시간을 통해 다양한 경험과 견해를 나눌 수 있을 뿐 아니라, 임상적 메시지와 학술적 가치에 더 집중하고 제고할 수 있을 것으로 기대합니다.

이와 함께 미국 Yale 의대의 Dr. Irvin Oh 와 일본 Nara University의 Dr. Akira Taniguchi 선생님을 초청하여 흥미로운 주제의 심포지움 세션도 준비하였습니다. 우리의 안목을 넓히는 데 많은 도움이 될 것으로 생각합니다.

바쁘신 진료와 연구 일정에도 불구하고 많은 회원 여러분께서 참석하시어 직접 얼굴을 맞대고 소통하며, 학문적 교류는 물론 우정도 함께 나누는 의미 있고 유익한 시간이 되시기를 바랍니다.

감사합니다.

2026년 2월
대한족부족관절학회 회장 성 기 선

REGISTRATION

등록비

구 분	정회원	비회원 전문의	전임의/군의원	전공의/간호사/연구원
사전등록	150,000	250,000	100,000	50,000
현장등록	170,000	300,000	120,000	70,000

사전등록 방법

- 1) 온라인을 통한 사전등록이 가능하며, 당일 현장등록도 가능합니다.
- 2) 사전등록 마감일: 2026년 3월 30일 월요일 24시 (이후에는 사전등록 접수 마감됩니다)
- 3) 대한족부족관절 홈페이지(www.fas.or.kr)로 접속 후 사전등록 접수창을 통해 카드 결제 또는 현금이체가 가능합니다. (신한은행 100-026-607336 예금주: 대한족부족관절학회)
(사전등록 영수증은 학술대회 종료 후 학회 홈페이지 내에서 출력 가능합니다.)
- 4) 모든 회원 및 참가자(전임회장 제외)께서는 반드시 본인의 이름과, 핸드폰 번호로 사전등록을 해주십시오.
- 5) 등록 문의 및 확인: 대한족부족관절학회 사무처 010-2038-0234

평점 부여

대한의사협회 평점 (3일 금요일 2평점, 4일 토요일 4평점)

- 1) 대한의사협회 연수교육 권고, 지침에 따라 정확한 입/퇴실 확인을 위해 QR 코드 출결 시스템을 운영합니다.
- 2) 학회장 등록처에 준비된 리더기에 명찰의 QR 코드를 반드시 입/퇴실 시 스캔하시면 됩니다.

환불 안내

- 1) 사전등록 후 마감일 (2026년 3월 30일 월요일 24시) 이전에 취소할 경우, 수수료 20,000원을 제외 하고 환불하여 드립니다.
- 2) 다만, 마감일 이후에는 환불이 불가함을 양해 부탁드립니다.

13:00 Registration

13:20-13:30 Opening Ceremony

13:30-14:35 Session 1. Ankle & Hindfoot Arthritis-1 (65분)

좌장: 성일훈, 김학준

1. 내측 발목 관절염을 과상부 절골술 후 단계별로 시행한 종골 내측전위절골술
세종스포츠타정형외과 **김진수**

2. 우측 전외측 발목 통증으로 내원한 54세 남자 체육교사
인제의대 **최준영**, 서진수

3. 심한 통증을 동반한 발목의 외반 골관절염을 주소로 내원한 53세 남자 환자
건국외대 **김우섭**, 정흥근

4. 발목의 내반 변형과 평발 변형을 주소로 내원한 45세 여자 환자
아주외대 **박영욱**, 서영욱, 전진영, 한대현

5. 보행시 좌측 발목 관절 및 발바닥 외측 통증을 주소로 내원한 66세 여자 환자
경상국립외대 조승범, 이정준, 안정태, **남대철**

6. 발목의 통증과 불안정성이 심한 59세 여자
성균관외대 권민성, 이상진, **성기선**

7. 우측 족관절 통증을 주소로 내원한 60세 남자 환자의 치료 경험 (증례) 연세외병원 **박용욱**, 박유정

8. 우측 발목 통증을 주소로 내원한 66세 남자 환자
중앙보훈병원 김동하, **여의동**

14:35-15:35 Session 2. Ankle & Midfoot Fractures (60분)

좌장: 박용욱, 이호승

1. 좌측 발목관절 아탈구를 동반한 Maisonneuve골절 부정유합 소견을 보이는 38세 남자 환자
예송병원 **문정석**, 박은석, 김규황

2. 족관절 골절 및 탈구에서 외과 고정 및 삼각인대 재건만을 이용한 치료: 증례보고
단국외대 박현우, **박재욱**

3. 경비골 분쇄 골절 수술 후 경골 외반 변형과 체크레인 변형이 동반된 48세 여자 환자
한림외대 **김장현**, 광민권, 박재용

4. 우측 Pilon 골절에 대해 족관절 유합술 실패 후 지속적 통증을 호소하는 42세 여자 환자
서울의료원 **김기천**

5. 교통사고 후 개방성 경골 골결손 골절로 치료받은 62세 남자 환자, 5년 추시 경과
충남외대¹, 건양외대² **강 찬¹**, 이기수¹, 송재황², 신재우¹, 김선구¹, 이현종¹, 김승원¹

6. 발목 관절 주위 가성관절로 인한 불편감이 지속된 65세 남자 환자 이화여대 **황역구**

7. 좌측 리스프랑 관절 수상 이후 관절적 해부학적 정복술 및 K-강선을 이용한 고정술만으로 만족스러운 결과를 얻은 19세 남자 울산의대 **최우성**, 한승수, 이호승

15:35-15:55 Coffee Break & Group photo (20분)

15:55-16:45 Symposium 1. Complex Hindfoot Reconstruction: From Deformity to Salvage (50분)
좌장: 이우천, 배서영

1. Management of Neuropathic Fractures Yale School of Medicine, USA **Irvin Oh**

2. Strategy for treatment of Charcot Joint Nara Medical University, Japan **Akira Taniguchi**

16:45-17:45 Session 3. Miscellaneous-1: Uncommon Diseases & Therapeutic Challenges (60분)
좌장: 이근배, 한승환

1. 축구 후 좌측 발의 통증을 주소로 내원한 19세 남자 환자 순천향의대 **김우중**, 원성훈

2. 발목 외측 종괴로 내원한 78세 남자 환자
서울의대¹, 경희의대² **김재형**¹, 경민규², 홍용철¹, 황성재¹, **이동연**¹

3. 우측 다섯 번째 발톱 주변의 종창과 통증을 주소로 내원한 63세 남자 환자
국민건강보험 일산병원 **서재완**

4. 2년간의 좌측 발목 외측 통증으로 내원한 26세 여자 환자 부산의대 **우승훈**

5. 발목 후방 관절경 수술 이후 악화된 발목 통증을 주소로 내원한 63세 여자 환자
연세건우병원 **서민규**, 주인탁, 이호진, 유종민, 박익현

6. 뮐러바이스 질환(Müller-Weiss disease)에서 관절 유합을 피하기 위한 거주상 관절 구제술
인하의대 **김범수**

7. 좌측 족부 통증을 주소로 내원한 14세 여자 환자 가톨릭의대 **이지원**, 김윤정, 안재훈

17:45-18:45 Session 4. Deformity Correction & Reconstruction (60분)

좌장: 주인탁, 정형진

1. 외상 후 말기 족관절 파괴에 동반된 고정성 첨족내반 변형의 쇼파르 수준 교정: 증례보고
한림의대 김갑래, 윤동영, 김규석

2. 소아마비 후유증으로 인한 첨내반 변형 및 하지부동의 59세 남자 환자
충남의대¹, 건양의대² 강 찬¹, 이기수¹, 송재황², 이승호¹, 이창신¹, 이상혁¹, 송준룡¹, 류영찬¹, 진 환¹

3. 심한 내반 변형과 단축 소견을 보인 당뇨병성 관절병증 환자에서 자가 비골 이식을 통한
경거증 관절 유합술 전주예수병원 박진영, 김종길

4. 심한 평발에서 장무지 굴곡건 이전술의 10년 추시 증례 두발로병원 이우천

5. 척추수술 후 발생한 족하수로 내원한 54세 남자 환자 SNU서울병원 이정환, 강태병, 이동오, 서상교

6. 외상 후 발생한 족관절 첨족의 교정 후 허혈성 손상이 발생한 32세 남자
울산의대 제민걸, 문영관, 최영락

7. 발목 골절 후 발생한 체크레인 변형을 조기 발견하여 유착 박리 수술로만 해결한 사례
두발로병원 김지범, 이 강

18:45

Presidential Dinner

08:30 Registration

09:00-09:50 Session 5. Total Ankle Arthroplasty (50분)

좌장: 정홍근, 박현우

1. 우측 발목 통증을 주소로 내원한 66세 여자 환자 동아의대 **이명진**, 김한빈

2. 고령의 분쇄성 원위 경골 필론 골절에서 일차적 발목 인공관절 전치환술(TAR)의 임상적 효용성:
74세 여성 환자 증례 이화외대¹, 순천향외대², 차의대³, 한림외대⁴ **이 영¹**, 천동일², 원성훈², 이성현³, 조재호⁴

3. 5년 전 인공족관절 전치환술 후 발목 불편감을 주소로 내원한 73세 여자 경희외대 **정비오**, 경민규

4. 인공관절 수술 후 우측 족관절 통증을 주소로 내원한 환자 연세의대 **한승환**, 심동우, 윤여권, 박광환, 이진우

5. 인공족관절 전치환술 후 골용해를 주소로 내원한 64세 여자 환자 전남외대 **김중은**, 이건우, 이근배

6. 우측 족관절의 인공관절 치환술 이후 3년째 발생한 인공관절 주위 해리로 동종 대퇴골두 이식을 이용한 경-거-중골간 관절유합술이 실패한 환자 부산외대 **우승훈**

09:50-10:55 Session 6. Forefoot Disorders: Hallux Deformities & Disorders (65분)

좌장: 이경태, 양기원

1. 다발성 외상 후 무지외반이 발생한 18세 남자 환자 충북외대 **김성후**, 조병기

2. 중증 무지외반변형과 동반된 소족지 변형이 재발한 73세 여자 환자 인제외대 **배서영**

3. 최소 침습 무지외반 교정술(MITA) 후 임플란트 파손과 부정유합이 발생한 50세 남자 승려 SNU서울병원 **강태병**, 이동오, 이정환, 서상교

4. 최소 침습 무지외반 교정술 후 발생한 감염성 불유합 조선외대 **이준영**

5. 우측 족부지 시간관절 내측부 통증을 주소로 내원한 21세 남자 환자 고려외대 **최기원**, 김학준

6. 14년 경과한 중증 의인성 무지내반증에서 관절 보존적 교정술:
Reverse DCMO와 Mini Tight Rope를 이용한 Adductor tendon reconstruction W병원 **김태훈**

7. 좌측 족부 제1중족지 관절의 통증 및 운동 제한을 주소로 내원한 66세 여자 환자 MS재건병원 **김정래**, 유선오, 나호동

8. 좌측 족부 무지 중족지간 관절의 퇴행성 변화를 동반한 지속적인 통증을 호소하는
73세 여자 환자의 수술적 치료 포항성모병원 **박지수**, 남일현

10:55-11:20 **Coffee Break** (25분)

11:20-12:10 Symposium 2, Advanced Foot & Ankle Surgery: Current Updates (50분)

좌장: 이진우, 성기선

1. Total Talar Replacement Nara Medical University, Japan **Akira Taniguchi**
2. 3D Presurgical Planning in Complex Foot Reconstruction Yale School of Medicine, USA **Irvin Oh**

12:10-13:10 Lunch & Luncheon Symposium (60분)

좌장: 천동일

13:10-14:10 Session 7. Ankle & Hindfoot Arthritis-2 (60분)

좌장: 안중철,곽희철

1. 편평족 변형과 관련된 발목 관절염으로 내원한 68세 여자 환자에 대한 치료
충북의대¹, 대전본병원² 조병기¹, 윤영필², **최승명²**
2. 발목 염좌 후 보존적 치료를 받았으나 발목 변형과 보행 장애가 합병된 88세 남자 환자
충북의대¹, 대전본병원² 조병기¹, 최승명², **김성후¹**
3. 발목 통증과 변형, 종괴를 주소로 내원한 77세 여자 환자
서울의대¹, 경희의대² **김재형¹**, 경민규², 홍용철¹, 황성재¹, 이동연¹
4. 거골 함몰을 동반한 류마티스 관절염으로 인해 TTC fusion 수술을 이용한 재유합술 시행한 66세 여자 환자
건국대의대 **김우섭**, 정흥근
5. 발목 유합술 후에도 발목의 내반 변형이 진행하여 내원한 64세 여자 환자
건양의대¹, 충남의대², 충북의대³ **송재황¹**, 강 찬², 조병기³, 이기수², 김성후³
6. 소아마비 후유증 환자에서 점차 악화된 고도 내반성 발목 관절염 경희의대 **경민규**, 정비오
7. 삼복사 골절이 발생한 말기 관절염 환자에서 비수술적 치료를 시행한 79세 남자 환자
MS재건병원 유선오, 김정래, **나호동**

14:10-14:30 **Coffee Break** (20분)

14:30-15:30 Session 8. Miscellaneous-2: Trauma, Infection & Complicated Cases (60분)

좌장: 서진수, 이준영

1. 좌측 족관절 외과에 만성 창상, 동통 및 발적이 있는 62세 남자 환자 고신의대 김지연

2. 우측 무지 주변의 심한 당뇨발 감염 및 괴저로 내원한 65세 남자 환자
연세의대 심동우, 박광환, 한승환, 이진우, 윤여권

3. 좌측 족관절 부종과 감염 소견으로 내원한 62세 남자에서 진단된 골결핵을 동반한 Charcot 족관절의 7년 추시를 포함한 수술적 치료 1례 한림의대 Otgonsaikhan Nomkhondorj, 조재호

4. 재발한 종골 골수염 증례 인하의대¹, 건국의대², 서울의대³ 한희수¹, 김우섭², 이경민³

5. 입방골 골절 및 좌측 종골의 전방부 분쇄 골절을 동반한 족부의 다발성 외상으로 내원한 81세 여자 환자 아주의대 서영욱, 전진영, 박영욱

6. 전동 킥보드를 타다 넘어진 뒤 발생한 우측 종족부 통증으로 내원한 36세 남자 환자
경상국립의대 안정태, 이정준, 남대철

7. 포크레인 바퀴에 우측 발을 깔려 수상한 59세 남자 환자
연세의대 심동우, 박광환, 윤여권, 한승환, 이진우

15:30-16:20 Session 9. Tendon & Ligament Disorders (50분)

좌장: 정진화, 정비오

1. 농구 하던 중 착지 후 발생한 좌측 발 뒤꿈치 통증을 주소로 내원한 46세 남자 환자
중앙의대 임정원, 정인용, 박승환

2. 뚝 소리와 함께 갑자기 발생한 양쪽 뒤꿈치의 통증으로 내원한 신장이식 후 면역억제제 복용 중인 42세 여자 순천하나병원¹, 전남의대² 김민광¹, 이건우²

3. 발목 관절 내로 전위된 비골 원위부 전거비인대 견열골절: 12세 남자 환자
건국의대¹, 서울의대² 김우섭¹, 이경민²

4. 반복되는 발목 염좌를 주소로 내원한 37세 여자 환자 SNU서울병원 이동오, 서상교, 강태병, 이정환

5. 만성 발목 불안정증과 비골건 파열을 동반한 53세 남자 환자 대중병원¹, 조선의대² 임재환¹, 이준영²

6. 족관절 후외측 통증을 주소로 내원한 20세 남자 환자 전남의대 이건우, 김종은, 이근배

16:20

폐회사

학술위원장 정비오

KFAS Board of Directors 2026

회 장 성기선



총 무 천동일



KFAS Academic Committee 2026

위 원 장 정비오



간 사 이건우



위원

김갑래, 김범수, 김학준, 문정석, 박세진, 박영욱, 박재용, 박철현, 박현우, 배서영, 이경민, 이동연, 이명진, 이영구, 이준영, 조병기, 조재호, 천동일, 최기원, 한승환



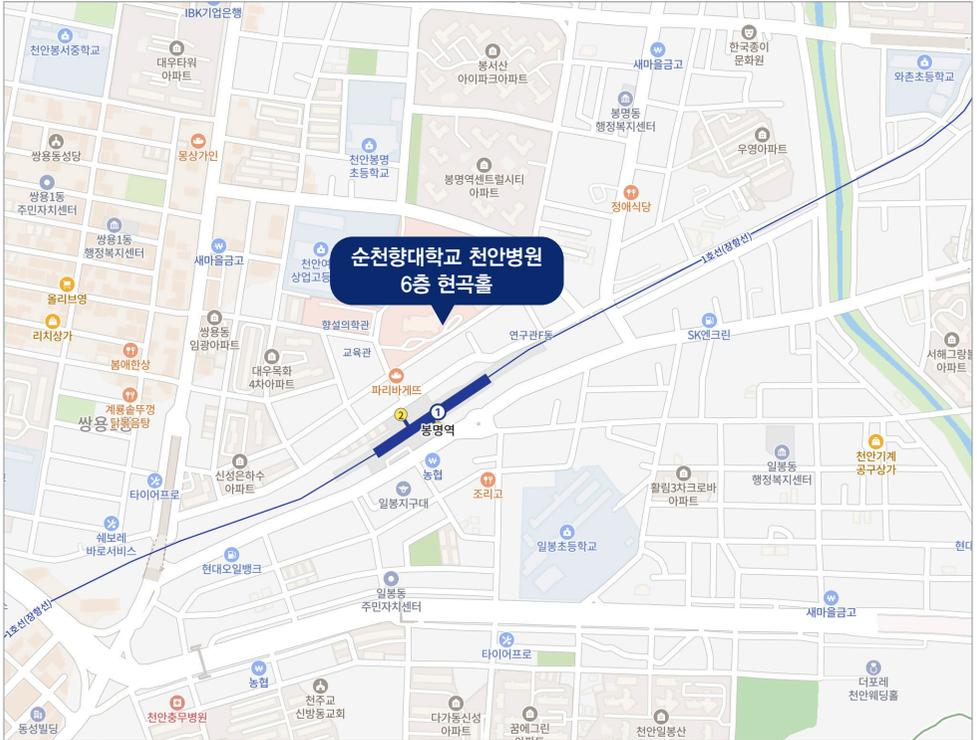

■ 지하철

1호선 봉명역 (순천대학교 부속 천안병원)에서 하차 후 2번 출구를 이용하시기 바랍니다.

■ 버스

천안역(동부광장)에서 오실 때

9, 11, 970, 980 (도보 포함 평균 20분 소요)

시외버스터미널에서 오실 때

7, 9, 11, 910, 980 (도보 포함 평균 30분 소요)

고속버스터미널에서 오실 때

12 (도보 포함 평균 30분 소요)

※ 시외버스터미널, 고속버스터미널 간 도보로 약 2분 거리



대한족부족관절학회
Korean Foot & Ankle Society